
REPUBLICA ARGENTINA - MERCOSUR
Apellido / Surname
CEBRERO
Nombre / Name
CARLOS AGUSTIN
Sexo / Sex
M
Nacionalidad / Nationality
ARGENTINA
Ejemplar
B
Fecha de nacimiento / Date of birth
03 JUL / JUL 1980
Fecha de emisión / Date of issue
JUN 2017
12 JUN/ JUN 2032
Documento / Document
28.163.088
00499065361
7119


DOMICILIO 85 319 14 - NECOCHEA - NECOCHEA - BUENOS AIRES
LUGAR DE NACIMIENTO MISIONES
Lic. O.Rogelio Frigerio
Ministro del Interior, O. Pub. y Vivienda
PULGAR
CUIL 20-28163088-2
IDARG28163088<0<<<<<<<<<<<<<<<
8007038M3206124ARG<<<<<<<<<<<0
CEBRERO<<CARLOS<AGUSTIN<<<<<<<


OSDOP
CEBRERO, CARLOS AGUSTIN
Afiliado:3195984301
Documento : DNI 28163088
www.osdop.org.ar
S.S.Salud-Órgano de control-0800-222-SALUD(72583)-www.ssalud.gob.ar
CREDENCIAL DE AFILIACIÓN




mindray
Nielsen, Saubidet, Carrero
01-11-2019 08:50:04
CEBRERO, AGUSTIN
20191101-084614-2625
L12-3E / Testicul
DC-8
Dist 41.7 mm
Dist 16.7 mm


mindray
Nielsen, Saubidet, Carrero
01-11-2019 08:50:34
CEBRERO, AGUSTIN
20191101-084614-2625
L12-3E / Testicul
DC-8

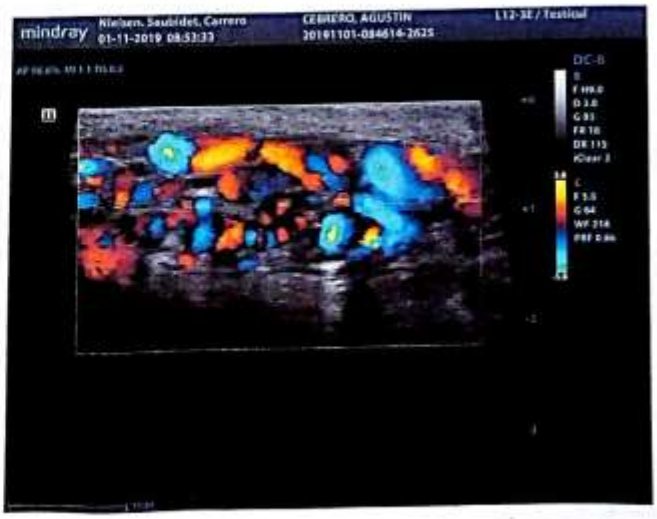

mindray
Nielsen, Saubidet, Carrero
01-11-2019 08:50:55
CEBRERO, AGUSTIN
20191101-084614-2625
L12-3E / Testicul
DC-8
Dist 44.6 mm
Dist 26.2 mm


mindray
Nielsen, Saubidet, Carrero
01-11-2019 08:51:23
CEBRERO, AGUSTIN
20191101-084614-2625
L12-3E / Testicul
DC-8


mindray
Nielsen, Saubidet, Carrero
01-11-2019 08:51:33
CEBRERO, AGUSTIN
20191101-084614-2625
L12-3E / Testicul
DC-8
Dist 22.7 mm
Dist 22.4 mm


mindray
Nielsen, Saubidet, Carrero
01-11-2019 08:51:47
CEBRERO, AGUSTIN
20191101-084614-2625
L12-3E / Testicul
DC-8
Dist 22.3 mm


mindray
Nielsen, Saubidet, Carrero
01-11-2019 08:53:09
CEBRERO, AGUSTIN
20191101-084614-2625
L12-3E / Testicul
DC-8


mindray
Nielsen, Saubidet, Carrero
01-11-2019 08:53:33
CEBRERO, AGUSTIN
20191101-084614-2625
L12-3E / Testicul
DC-8

DRA. ANA JULIA NIELSEN
DR. GASTÓN SAUBIDET
DR. PABLO J. CARRERO

Necochea, 01 Noviembre 2018

Paciente: CEBRERO CARLOS AGUSTIN
Edad: 39
Obra Social: OSDOP SAIS
Tipo de Estudio: ECO. DOPPLER TESTICULAR
Solicitado por: DR. AGUIRRE RICARDO

Se realiza estudio solicitado observándose:

Ambos testículos en su bolsa respectiva. Se observa **asimetría** testicular siendo de mayor tamaño el testículo derecho.
Al momento del examen no se detectan signos de hidrocele.

TESTICULO DERECHO: 44 mm x 26 mm
Se observa lesión **solida hipoecogénica heterogénea** con áreas quísticas irregulares en su interior y halo hipoecogénico perilesional que mide 22 x 22 x 22 mm de diámetro máximo, con respuesta positiva al examen Doppler, sugestiva de **proceso neoproliferativo.**

TESTICULO IZQUIERDO: 41 mm x 16 mm

Signos de **varicocele izquierdo** con reflujo significativo ante maniobra de Valsalva al examen doppler.

EPIDIDIMOS: de características conservadas

Al examen Doppler Color ambos testículos presentan vascularización conservada.

Saluda atte.
SAUBIDET GASTON

Dr. Gastón Saubidet
Medico
Especialista en Diagnóstico por Imágenes - M.P. 95733

CALLE 60 Nº 328Ρ - (7630) NECOCHEA - 02262.52-6403/04
WWW.CONSULTORIOSCZ.COM.AR

LABORATORIO BIOQUIMICO
DR. CARLOS ALBERTO VEGA
Bioquimico - MP 2868
DRA. ADRIANA LAURA POGGI
Bioquimica - MP 2869
DRA. ANA CAROLINA ROBIN
Bioquimica - MN 7978 MP 4950

PROTOCOLO N°: **5311**
PACIENTE: **CEBRERO, CARLOS AGUSTIN**
DOCTOR/A: **AGUIRRE, RICARDO**
FECHA: **4 de noviembre de 2019**

HEMOGRAMA COMPLETO

Contador Hematológico SYSMEX XS-1000i
Tecnología de citrometría de flujo fluorescente

Serie Roja

Hematíes	: **5.510.000** /mm3	V. R.: 4.500.000 - 5.500.000 /mm3
Hematocrito	: **45,2** %	V. R.: 40 - 54 %
Hemoglobina	: **16,4** g%	V. R.: 13,0 - 18,0 g%
V.C.M	: **82** fl	V. R.: 82 - 96 fl
H.C.M	: **30** pg	V. R.: 27 - 32 pg
C.H.C.M	: **36** g%	V. R.: 32 - 36 g%

Observación: **No se observan alteraciones**

Serie Blanca

Leucocitos : **8.900** /mm3 — V. R.: 4.000 - 10.000 /mm3

FORMULA LEUCOCITARIA

Neutr.en Cayado	: **0** %	V. R.: 0 - 4 %
Neutr.Segmentados	: **57** %	V. R.: 55 - 70 %
Eosinofilos	: **9** %	V. R.: 0 - 6 %
Basofilos	: **0** %	V. R.: 0 - 1 %
Linfocitos	: **27** %	V. R.: 20 - 35 %
Monocitos	: **7** %	V. R.: 5 - 12 %

Observación: **Eosinofilia**

RECUENTO DE PLAQUETAS : 224.000 /mm3 — V. R.: 150.000 - 350.000 /mm3

Dr. CARLOS ALBERTO VEGA
Bioquimico - MP 2868

Dra. ADRIANA LAURA POGGI
Bioquímica - MP 2869

Dra. ANA CAROLINA ROBIN
Bioquímica - MN 7978 MN 4950
Esp en Endocrinología (UBA)

Dra. MARIANA DEL GIORGIO
Bioquímica - MP 7432

LABORATORIO BIOQUIMICO
DR. CARLOS ALBERTO VEGA
Bioquimico - MP 2868
DRA. ADRIANA LAURA POGGI
Bioquimica - MP 2869
DRA. ANA CAROLINA ROBIN
Bioquimica - MN 7978 MP 4950

PROTOCOLO N°: **5311**
PACIENTE: **CEBRERO, CARLOS AGUSTIN**
DOCTOR/A: **AGUIRRE, RICARDO**
FECHA: **4 de noviembre de 2019**

COAGULOGRAMA

TIEMPO DE COAGULACIÓN	:	7 minutos	V. R.: 2 - 8 minutos
TIEMPO DE SANGRIA	:	2 minutos	V. R.: 1 - 4 minutos
RETRACCION DEL COAGULO	:	Normal	
TIEMPO DE PROTROMBINA	:	13 segundos	V. R.: 11 - 14 segundos
CONCENTRACIÓN	:	100 %	V. R.: 70 - 100 %
KPTT	:	38 segundos	V. R.: 30 - 45 segundos Método: Coagulométrico
RECUENTO DE PLAQUETAS	:	224.000 /mm3	V. R.: 150.000 - 350.000 /mm3

Dr. CARLOS ALBERTO VEGA
Bioquimico - MP 2868

Dra. ADRIANA LAURA POGGI
Bioquímica - MP 2869

Dra. ANA CAROLINA ROBIN
Bioquímica - MN 7978 MN 4950
Esp en Endocrinología (UBA)

Dra. MARIANA DEL GIORGIO
Bioquímica - MP 7432

Escaneado con CamScanner

LABORATORIO BIOQUIMICO
DR. CARLOS ALBERTO VEGA
Bioquímico - MP 2868
DRA. ADRIANA LAURA POGGI
Bioquímica - MP 2869
DRA. ANA CAROLINA ROBIN
Bioquímica - MN 7978 MP 4950

PROTOCOLO N°: **5311**
PACIENTE: **CEBRERO, CARLOS AGUSTIN**
DOCTOR/A: **AGUIRRE, RICARDO**
FECHA: **4 de noviembre de 2019**

HEPATOGRAMA COMPLETO

ASAT/GOT	:	**23** U/l	V. R.: hasta 50 U/l Método: Cinético UV IFCC
ALAT/GPT	:	**30** U/l	V. R.: hasta 42 U/l Método: Cinético UV IFCC
FOSFATASA ALCALINA	:	**307** U/l	V. R.: Hasta 270 U/l Método: Cinético DGKCC

BILIRRUBINEMIA

Directa	:	**3,0** mg/l	V. R.: Hasta 3,0 mg/l
Indirecta	:	**4,7** mg/l	V. R.: 3,0 - 12,0 mg/l
Total	:	**7,7** mg/l	V. R.: 3,0 a 15,0 mg/l

GLUCEMIA	:	**0,83** g/l	V. R.: 0,70 - 1,10 g/l Método: Enzimático GOP
CREATININA	:	**1,17** mg/dl	V. R.: 0,80 - 1,30 mg/dl Método: Cinético
LDH	:	**358** U/l	V. R.: 180 - 450 U/l Método: Cinético UV

Dr. CARLOS ALBERTO VEGA
Bioquímico - MP 2868

Dra. ADRIANA LAURA POGGI
Bioquímica - MP 2869

Dra. ANA CAROLINA ROBIN
Bioquímica - MN 7978 MN 4950
Esp en Endocrinología (UBA)

Dra. MARIANA DEL GIORGIO
Bioquímica - MP 7432

Escaneado con CamScanner

LABORATORIO BIOQUIMICO
DR. CARLOS ALBERTO VEGA
Bioquímico - MP 2868
DRA. ADRIANA LAURA POGGI
Bioquímica - MP 2869
DRA. ANA CAROLINA ROBIN
Bioquímica - MN 7978 MP 4950

PROTOCOLO N°: **5311**
PACIENTE: **CEBRERO, CARLOS AGUSTIN**
DOCTOR/A: **AGUIRRE, RICARDO**
FECHA: **4 de noviembre de 2019**

GONADOTROFINA CORIÓNICA (BHCG)

Resultado: 2,70 mUI/ml

V. R.: Menor de 5.0 mUI/ml
Método: QL. (CENTAUR-CP.SIEMENS)

Dr. CARLOS ALBERTO VEGA
Bioquímico - MP 2868

Dra. ADRIANA LAURA POGGI
Bioquímica - MP 2869

Dra. ANA CAROLINA ROBIN
Bioquímica - MN 7978 MN 4950
Esp en Endocrinología (UBA)

Dra. MARIANA DEL GIORGIO
Bioquímica - MP 7432

LABORATORIO BIOQUIMICO
DR. CARLOS ALBERTO VEGA
Bioquimico - MP 2868
DRA. ADRIANA LAURA POGGI
Bioquimica - MP 2869
DRA. ANA CAROLINA ROBIN
Bioquimica - MN 7978 MP 4950

PROTOCOLO N°: **5311**
PACIENTE: **CEBRERO, CARLOS AGUSTIN**
DOCTOR/A: **AGUIRRE, RICARDO**
FECHA: **4 de noviembre de 2019**

ALFA FETO PROTEINA

Resultado : **24,3** ng/ml

V. R.: Hasta 7,0 ng/ml
Método: Quimioluminiscencia

Dr. CARLOS ALBERTO VEGA
Bioquímico - MP 2868

Dra. ADRIANA LAURA POGGI
Bioquímica - MP 2869

Dra. ANA CAROLINA ROBIN
Bioquímica - MN 7978 MN 4950
Esp en Endocrinología (UBA)

Dra. MARIANA DEL GIORGIO
Bioquímica - MP 7432

Diagnostico
x RX
Imágenes

TOMOGRAFIA COMPUTADA

CALLE 50 Nº 3272 Tel. (02262) 43-3015 /43-3017 (7630) Necochea-Buenos Aires

NOMBRE: SR/SRA CARLOS CEBRERO

EDAD: 39 TAC N 16022

MEDICO REMITENTE: DR/DRA R. AGUIRRE 04-NOVIEMBRE-2019

CONTRASTE : ORAL-EV

Se efectuó TAC HELICOIDAL de tórax, abdomen y pelvis con cortes axiales de 5mm de espesor en intervalos de 5mm

INFORME:

TORAX:

Senos costofrénicos libres.

Aorta de calibre normal.

Vías aéreas permeables,de calibre conservado, sin imagen de lesión endoluminal.

No se observa agrandamiento de cavidades cardíacas ni colección pericárdica.

No se observan adenomegalias hilio mediastinales ni axilares.

No se observa lesión intersticio alveolar que impresione como activa.

ABDOMEN Y PELVIS:

Hígado de forma y tamaño normal. con moderada disminución homogénea de su densidad. No se observa imagen de lesión focal

Vesicula biliar normal, sin litiasis visible.No se observa dilatación de vías biliares.

Bazo morfológicamente normal.

Páncreas de tamaño,forma y densidad conservada.

No se observa líquido libre abdominal.

Ambas suprarrenales son morfológicamente normales.

Riñones de forma,tamaño y posición normal.Buen nefrograma cortical precoz bilateral .No se observa dilatación de vías excretoras.Relación corticomedular conservada.

Aorta y cava de calibre normal.

No se observan adenomegalias retroperitoneales, iliacas ni pelvianas.

Diagnostico
x RX
Imágenes

CALLE 50 Nº 3272 Tel. (02262) 43-3015 /43-3017 (7630) Necochea-Buenos Aires

TOMOGRAFIA COMPUTADA

Vejiga morfológicamente normal, sin defectos de relleno ni lesión en pared.
Próstata de forma y tamaño normal, con estructura homogénea.
No se observan masas sólido quísticas pelvianas.
Ampolla rectal y fosas isquio rectales libres.
No se observa imagen compatible con secundarismo óseo.

DR FELIPE SERAFINI
Especialista Jerarquizado en Diagnostico por Imágenes -MP 15064

Dr. Gustavo Alberto Casas
Especialista Consultor En Cardiologia
calle 91 N*1034 Necochea TE 42 3058
propiane@gmail.com

Dr.PabloGutierrez
Medico Cardiologo

ELECTROCARDIOGRAMA

Nombre:Sr Carlos Cebrero Orden Dr Ricardo Aguirre

Fecha: 05 11 19 Edad: 39 años

Ritmo: Sinusal

Duracion: en seg/100: P= PR=18 QRS=10 QTC= 42 RR=

Conduccion A/V 1/1

PREOPERATORIO DE TESTICULOS

Frecuencia Auricular: 75 por minuto Vent 75 por minuto

Eje eléctrico de QRS: 50 grados

Posicion del corazón s/QRS:

OBSERVACIONES: Examen cardiovascular en reposo compensado

TA Acostado: 125 /81 Peso 80 Kg Altura :1.75 mts SANO NO TOMA MEDICACION .NO FUMADOR .NO ALERGIAS SEDENTARIO.NO OTRAS ENF.CRONICAS

TA parado:

NO SE REVISAN ANALISIS

DIAGNOSTICO ELECTROCARDIOGRAFICO TRAZADO EN REPOSO NORMAL.

RIESGO QUIRURGICO GRADO 1 LEVE AUMENTO EN CONDICIONES DE SER INTERVENIDO DE TESTICULOS CON PRECAUCIONES DE RUTINA.

Dr. GUSTAVO A. CASAS

LABORATORIO BIOQUIMICO
DR. CARLOS ALBERTO VEGA
Bioquimico - MP 2868
DRA. ADRIANA LAURA POGGI
Bioquimica - MP 2869
DRA. ANA CAROLINA ROBIN
Bioquimica - MN 7978 MP 4950

PROTOCOLO Nº: **5826**
PACIENTE: **CEBRERO, CARLOS AGUSTIN**
DOCTOR/A: **AGUIRRE, RICARDO**
FECHA: **19 de noviembre de 2019**

GONADOTROFINA CORIÓNICA (BHCG)

Resultado: 0.30 mUI/ml

V. R.: Menor de 5.0 mUI/ml
Método: QL. (CENTAUR-CP.SIEMENS)

Dr. CARLOS ALBERTO VEGA
Bioquímico - MP 2868

Dra. ADRIANA LAURA POGGI
Bioquímica - MP 2869

Dra. ANA CAROLINA ROBIN
Bioquímica - MN 7978 MN 4950
Esp en Endocrinología (UBA)

Dra. MARIANA DEL GIORGIO
Bioquímica - MP 7432

LABORATORIO BIOQUIMICO
DR. CARLOS ALBERTO VEGA
Bioquímico - MP 2868
DRA. ADRIANA LAURA POGGI
Bioquímica - MP 2869
DRA. ANA CAROLINA ROBIN
Bioquímica - MN 7978 MP 4950

PROTOCOLO N°: **5826**
PACIENTE: **CEBRERO, CARLOS AGUSTIN**
DOCTOR/A: **AGUIRRE, RICARDO**
FECHA: **19 de noviembre de 2019**

ALFA FETO PROTEINA

Resultado : **5,3** ng/ml

V. R.: Hasta 7,0 ng/ml
Método: Quimioluminiscencia

Dr. CARLOS ALBERTO VEGA
Bioquímico - MP 2868

Dra. ADRIANA LAURA POGGI
Bioquímica - MP 2869

Dra. ANA CAROLINA ROBIN
Bioquímica - MN 7978 MN 4950
Esp en Endocrinología (UBA)

Dra. MARIANA DEL GIORGIO
Bioquímica - MP 7432

Escaneado con CamScanner

Dra. Patricia Cúneo

Médica
Especialista en Anatomía Patológica
Citología
MN: 125.155/MP: 95.240

Paciente: Cebrero, Carlos Agustín	N° de protocolo: **B-3336-19**
DNI: 28.163.088	**Médico solicitante:** Dr. Ricardo Aguirre.
Fecha de diagnóstico: 20/11/19	

Material enviado: Orquiectomía radical derecha.

ESTUDIO INTRAQUIRURGICO: Se recibe fragmento de tejido pardo y blando, se realiza impronta citológica y corte por congelación, SE INFORMA: neoplasia de células germinales mixta.

MACROSCOPÍA

Se recibe pieza de orquiectomía radical que pesa 20 grs y mide 4,5 x 2,6 x 2 cm, con cordón espermático de 7,3 cm de longitud. Superficie externa lisa y brillante, con herida quirúrgica correspondiente a congelación. Lesión tumoral de mayor consistencia de 2,2 x 2,2 x 2 cm, coloración heterogénea pardo-blanquecina y extensas áreas de necrosis. Dicha lesión ocupa el 40% del parénquima testicular. No se observa compromiso del hilio testicular ni de albugínea evidentes macroscopicamente por la lesión. Epidídimo de ubicación y características macroscópicas conservadas.

MICROSCOPÍA

Los cortes histológicos examinados muestran una proliferación celular atípica constituida por una mezcla de elementos y patrones, siendo en parte planchas de células con bordes poco definidos, núcleos con destacado pleomorfismo, frecuentes figuras mitóticas atípicas y formas bizarras, acompañados de extensas áreas de necrosis (componente carcinoma embrionario). En otros sectores, se dispone en nódulos que delimitan espacios quísticos en su interior y en estructuras pseudoglandulares (componente de tumor del saco vitelino).
Se observan, además, focos de elementos teratomatosos maduros observándose epitelio escamoso con estructuras anexiales cutáneas, epitelio gastrointestinal, estroma ovárico y elementos mesenquimales tales como tejido muscular y cartilaginoso

INFORMACIÓN CONFIDENCIAL-SECRETO MÉDICO-ALCANCES DEL ART. 156 DEL CÓDIGO PENAL
Laboratorio: Calle 67 n°2659 (CP:7630) Necochea. Teléfono: (02262)42-3564.

Dra. Patricia Cúneo

Médica
Especialista en Anatomía Patológica
Citología
MN: 125.155/MP: 95.240

La lesión descripta se halla confinada al testículo, observándose rete testis, hilio testicular, túnica albugínea y epidídimo libres de infiltración neoplásica. No se evidencian émbolos vasculares neoplásicos.
Resto del parénquima testicular con signos de atrofia y ausencia de focos de neoplasia intratubular. Estructuras vasculares y porción proximal de conducto deferente libres de compromiso neoplásico.

DIAGNÓSTICO

ORQUIECTOMIA RADICAL DERECHA: **TUMOR DE CÉLULAS GERMINALES MIXTO NO SEMINOMATOSO** DE 2,2 X 2,2 X 2 CM (40% Carcinoma Embrionario, 30% Tumor del Saco Vitelino, 30% de teratoma maduro).
AUSENCIA DE NEOPLASIA INTRATUBULAR EN EL RESTO DEL PARÉNQUIMA.
TUNICA VAGINAL, HILIO TESTICULAR, EPIDÍDIMO Y EXTREMO PROXIMAL DEL CORDÓN ESPERMÁTICO LIBRES DE LESIÓN NEOPLÁSICA.

ESTADIFICACIÓN PATOLÓGICA: pT1a, S3.

Dra. PATRICIA CUNEO
Especialista en
Anatomia Patológica
M.N. 125.155 M.P. 95240

INFORMACIÓN CONFIDENCIAL-SECRETO MÉDICO-ALCANCES DEL ART. 156 DEL CÓDIGO PENAL
Laboratorio: Calle 67 n°2659 (CP:7630) Necochea. Teléfono: (02262)42-3564.

FEMEBA
FEDERACIÓN MÉDICA
DE LA PROVINCIA DE BUENOS AIRES

RECETARIO
para prescripciones y órdenes

...to en el Dep. de Ley R.N.P.I. N°1 091 116
Prohibida su reproducción total o parcial

Entidad Primaria		Fecha (d/m/a) 4/12/19	Hora
Obra Social: OSDOP	N° Bono / Autoriz.: 319598	N° Afiliado: 1301	
Apellido y Nombre: CEBRERO CARLOS AGUSTIN			Edad
Domicilio particular		Localidad	

R/p. Paciente de 39 años con diagnóstico de tumor no seminomatoso de testículo se indica 1 ciclo de quimioterapia adyuvante con bleomicina + etoposido + cisplatino

Diagnóstico:

Dra. FLORENCIA do PICO
Especialista en Oncología Clínica
M.P. 95982

Firma del Médico

Sello y Matrícula

FEMEBA

Prácticas e Intervenciones Quirúrgicas

Obra Social	Nº Afiliado	Fecha (d/m/a)	Hora

Apellido y Nombre

Domicilio Particular	Localidad

Diagnóstico Clínico	Códigos a facturar
Práctica u operación a facturar / Lugar donde se efectuó	

FARMACIA - Expendio de medicamentos

Precio total	
Abonado por el Afiliado	
A abonar por Obra Social	Conforme Afiliado o Familiar / Sello Farmacia

FACTURA

Número de Orden de Internación	Honorarios	Honorarios y Gastos	Gastos
	☐	☐	☐

EQUIPO QUIRÚRGICO

Cirujano	Matrícula	Anestesista	Matrícula
1er. Ayudante	Matrícula	Otros	Matrícula
2do. Ayudante	Matrícula	Otros	Matrícula

Conforme Afiliado | Firma Médico | Sello y Matrícula

OSDOP

Orden de autorización

Solicitud 27141154

Emitido en	B100 - NECOCHEA	**Plan**	Cobertura especial: No abona coseguro.
Afiliado	01-CEBRERO, CARLOS AGUSTIN 3195984301 - DNI - 28163088	**Orden**	UNICO - 27141154
Afiliado de	B100 - NECOCHEA	**Solicitante**	9999 - MEDICO
Edad	39 años	**Area**	A - Ambulatorio
Prescripción	04/12/2019	**Cie10**	ZZZZZZ - NO ESPECIFICADO
Estado	A - Autorizado	**Efector**	666 - Prestador No Definido
Autorización	626401	**Emitido**	26/12/2019
Autorizado	26/12/2019	**Grupo**	31959843
Diagnóstico	tumor no seminomatoso de testiculo	**Impresión**	0

Detalle de prácticas autorizadas

Nomenclador	Práctica	Cantidad
Unico OSDoP	70715 - EMBOLIZACION SELECTIVA TERAPÉUTICA Y/O INYECCION / INFUSION DE DROGAS	1

Observación de efector

Fecha de prescripción vencida. Se autoriza por excepción
Cobertura especial: No abona coseguro

DOCENTES PARTICULARES · OBRA SOCIAL DOCENTE · ANA A. BONAVIA · OSDOP NECOCHEA

LABORATORIO BIOQUIMICO
DR. CARLOS ALBERTO VEGA
Bioquímico - MP 2868
DRA. ADRIANA LAURA POGGI
Bioquímica - MP 2869
DRA. ANA CAROLINA ROBIN
Bioquímica - MN 7978 MP 4950

PROTOCOLO N°: **7119**
PACIENTE: **CEBRERO, CARLOS AGUSTIN**
DOCTOR/A: **DO PICO, FLORENCIA**
FECHA: **27 de diciembre de 2019**

HEMOGRAMA COMPLETO

Contador Hematológico SYSMEX XS-1000i
Tecnología de citrometría de flujo fluorescente

Serie Roja

Hematíes	: **5.410.000** /mm3	V. R.: 4.500.000 - 5.500.000 /mm3
Hematocrito	: **43,1** %	V. R.: 40 - 54 %
Hemoglobina	: **15,4** g%	V. R.: 13,0 - 18,0 g%
V.C.M	: **80** fl	V. R.: 82 - 96 fl
H.C.M	: **28** pg	V. R.: 27 - 32 pg
C.H.C.M	: **36** g%	V. R.: 32 - 36 g%

Observación: **Microcitosis**

Serie Blanca

Leucocitos : **8.100** /mm3 — V. R.: 4.000 - 10.000 /mm3

FORMULA LEUCOCITARIA

Neutr.en Cayado	: **0** %	V. R.: 0 - 4 %
Neutr.Segmentados	: **52** %	V. R.: 55 - 70 %
Eosinofilos	: **11** %	V. R.: 0 - 6 %
Basofilos	: **1** %	V. R.: 0 - 1 %
Linfocitos	: **28** %	V. R.: 20 - 35 %
Monocitos	: **8** %	V. R.: 5 - 12 %

Observación: **Eosinofilia**

RECUENTO DE PLAQUETAS : 231.000 /mm3 — V. R.: 150.000 - 350.000 /mm3

Dr. CARLOS ALBERTO VEGA
Bioquímico - MP 2868
Dra. ADRIANA LAURA POGGI
Bioquímica - MP 2869
Dra. ANA CAROLINA ROBIN
Bioquímica - MN 7978 MN 4950
Esp en Endocrinología (UBA)
Dra. MARIANA DEL GIORGIO
Bioquímica - MP 7432

LABORATORIO BIOQUIMICO
DR. CARLOS ALBERTO VEGA
Bioquímico - MP 2868
DRA. ADRIANA LAURA POGGI
Bioquímica - MP 2869
DRA. ANA CAROLINA ROBIN
Bioquímica - MN 7978 MP 4950

PROTOCOLO N°: **7119**
PACIENTE: **CEBRERO, CARLOS AGUSTIN**
DOCTOR/A: **DO PICO, FLORENCIA**
FECHA: **27 de diciembre de 2019**

HEPATOGRAMA COMPLETO

ASAT/GOT	:	**27** U/l	V. R.: hasta 50 U/l Método: Cinético UV IFCC
ALAT/GPT	:	**41** U/l	V. R.: hasta 42 U/l Método: Cinético UV IFCC
FOSFATASA ALCALINA	:	**260** U/l	V. R.: Hasta 270 U/l Método: Cinético DGKCC

BILIRRUBINEMIA

Directa	:	**2,8** mg/l	V. R.: Hasta 3,0 mg/l
Indirecta	:	**4,8** mg/l	V. R.: 3,0 - 12,0 mg/l
Total	:	**7,6** mg/l	V. R.: 3,0 a 15,0 mg/l

GLUCEMIA	:	**0,95** g/l	V. R.: 0,70 - 1,10 g/l Método: Enzimático GOP
UREMIA	:	**0,21** g/l	V. R.: 0,10 - 0,45 g/l Método: Cinétivo U.V.
CREATININA	:	**0,99** mg/dl	V. R.: 0,80 - 1,30 mg/dl Método: Cinético

Dr. CARLOS ALBERTO VEGA
Bioquímico - MP 2868

Dra. ADRIANA LAURA POGGI
Bioquímica - MP 2869

Dra. ANA CAROLINA ROBIN
Bioquímica - MN 7978 MN 4950
Esp en Endocrinología (UBA)

Dra. MARIANA DEL GIORGIO
Bioquímica - MP 7432

Escaneado con CamScanner

OSDOP

Obra Social de Docentes Privados

PROVISIÓN DE MEDICACIÓN ONCOLÓGICA

RESERVADO PARA EL ESPECIALISTA

Apellido y nombre (Beneficiario): CEBRERO AGUSTIN.

Beneficiario N°:	Edad:	Peso	Talla:	Superficie Corporal	Ecog.
31959861301	39	83	1,75	1,9	0

DIAGNÓSTICO: CA TESTÍCULO

ESTADÍO: II

RECEPTORES:

Re	Rp	Her2/Neu	Kras	Egfr	Otros

Tratamientos previos:

CIRUGÍA ORQUIECTOMÍA DERECHA

RADIOTERAPIA

TRATAMIENTOS SISTÉMICOS

Comorbilidades y/o Complicaciones:

Inicio del Tratamiento: 8/01/20 Ciclos Estimados: (1)

Tratamiento Indicado: (Tildar con una cruz)

ADYUDANTE: X

NEO-ADYUDANTE:

AVANZADO: Líneas: 1ra.

2da.

3ra.

Medicación Requerida:

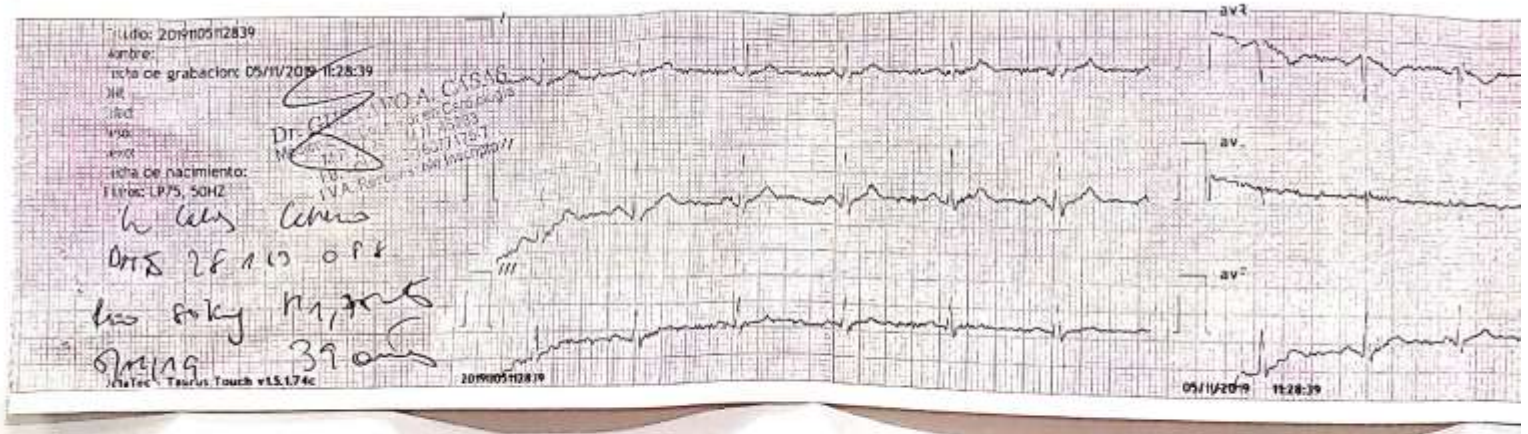
DROGAS (genérico)	DOSIS/día Mg./m²	DOSIS MENSUAL	FRECUENCIA	CANTIDAD POR CICLO
CISPLATINO	40 mg/m² d1-5		d1-5	10 - diez amp
ETOPÓSIDO	100 mg/m² d1-5		d1-5	10 = diez amp.
BLEOMICINA	30 mg d1-8-15		d1-8-15	6 - seis
ONDANSETRON	8 mg		d1-5	5 = cinco
	8 mg amp x10			1 - uno

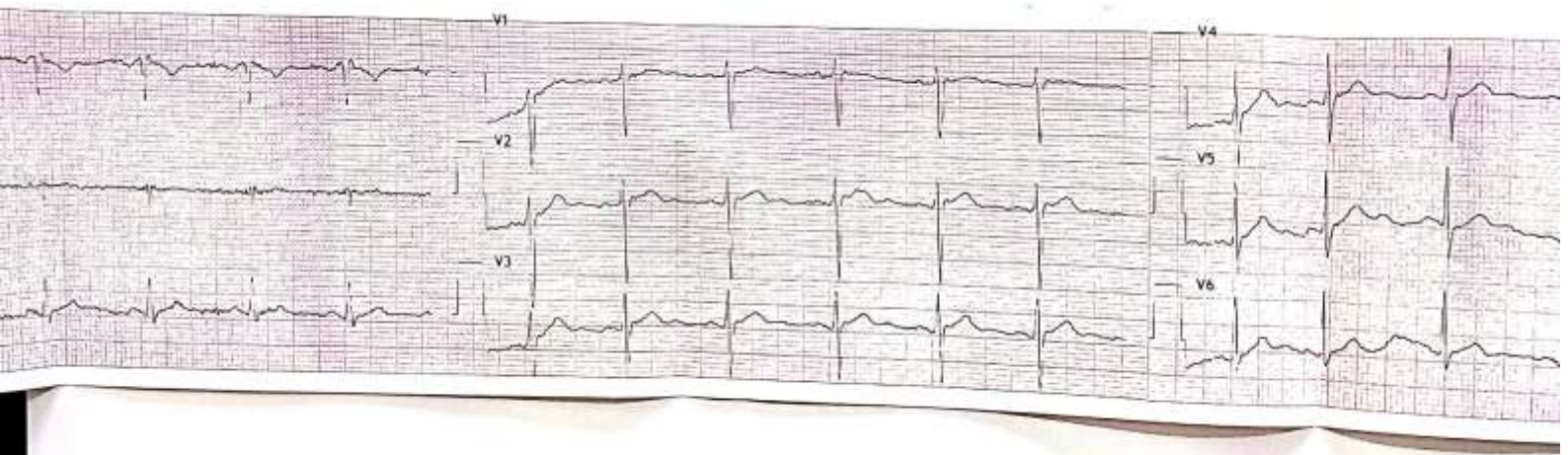
Fecha de Quimioterapia: 8/01/20

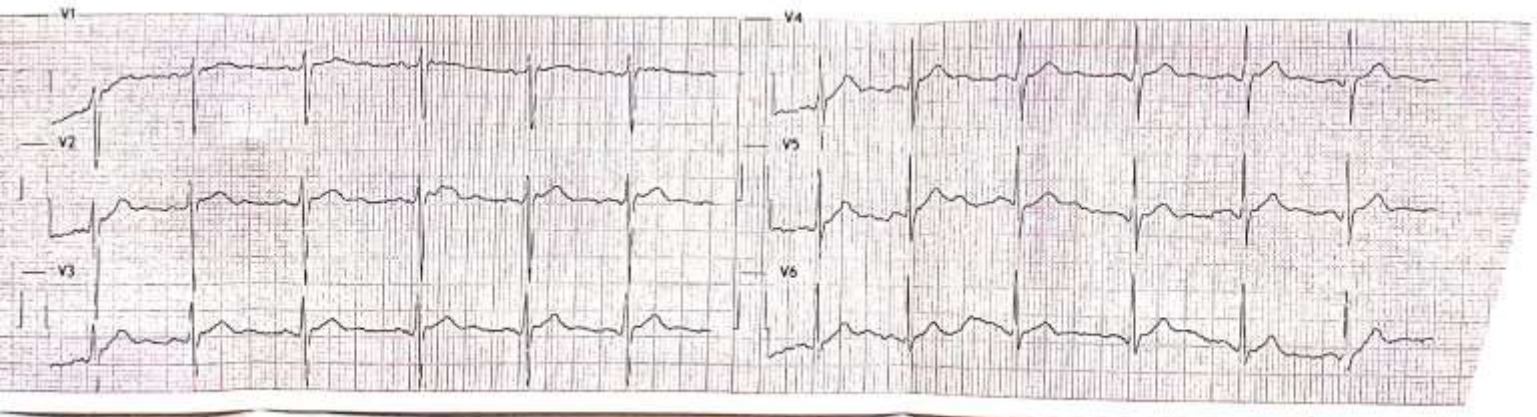
Firma y Sello de Profesional:

9/12/19

Dra. FLORENCIA do PICO
Especialista en Oncología Clínica
M.P. 95987


Ldio: 20190105112839
Nombre:
Fecha de grabacion: 05/11/2019 11:28:39
Sexo:
Edad:
Peso:
Altura:
Fecha de nacimiento:
Filtros: LP75, 50HZ
aVR
aVL
aVF
III
aVF
aV
aV
20190105112839
05/11/2019 11:28:39


V1
V2
V3
V4
V5
V6


V1
V2
V3
V4
V5
V6

SR. CEREBRO CARLOS
DR. R. AGUIRRE
04-11-19




TDK
CD-R
SR. CEREBRO CARLOS
DR. R. AGUIRRE
04-11-19

Signature Not Verified
Digitally signed by CARLOS AGUSTIN CEBRERO
Date: 2020.11.17 10:40:01 ART