Dra. Pitter Maria Carolina
Cardióloga Universitaria
Doppler Vascular Periférico y Doppler-Cardiaco
M.P 10870 M.N 131.341

Ecodopplercardiaco

Nombre y Apellido: Ponzoni, Daniel.
Fecha: 14 / 08 /2026.

- Volumen Diastólico del Ventrículo Izquierdo:
- Volumen Sistólico del Ventrículo Izquierdo:
- Fracción de Eyección: Conservada.
- Diámetro Diastólico del Ventrículo Izquierdo (DDVI) 54 mm
- Diámetro Sistólico del Ventrículo Izquierdo (DSVI) 21 mm
- Fracción de Acortamiento (FA) 50%
- Septum Interventricular en Diástole (SIVD) 10 mm
- Pared Posterior del Ventrículo Izquierdo en Diástole (PPD) 8 mm
- Diámetro Sistólico de la Raíz Aortica (DDRA) 40 mm
- Diámetro Sistólico de la Aurícula Izquierda (DSAI) 43 mm
- Área > 20 cm2
- Diámetro Diastólico del Ventrículo Derecho (DDVD) 16 mm
- Apertura Aortica (Aao) 19 mm
- Área de Aurícula Derecha < 20 cm2

CamScanner

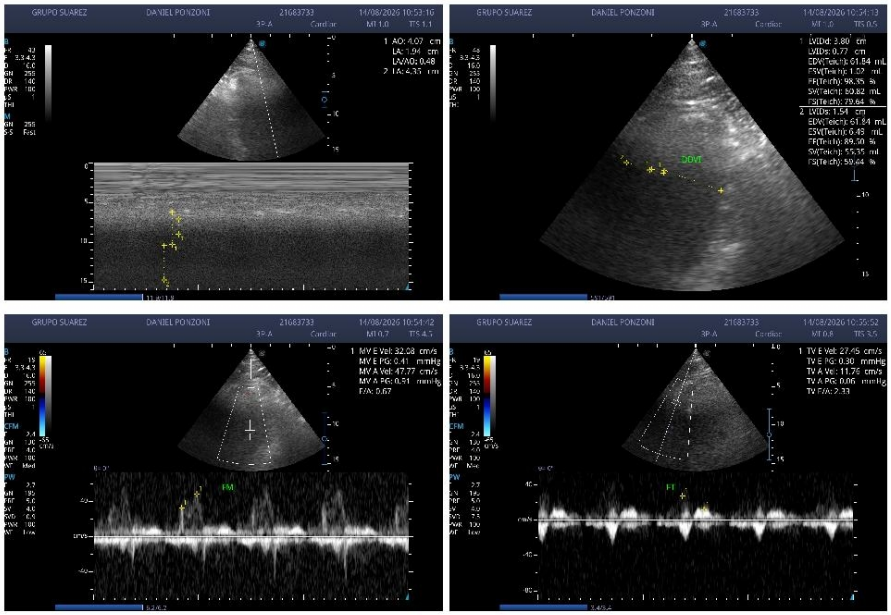
	Flujo Mitral	Flujo Tricuspideo
Onda E	0.41 m/s	0.34 m/s
Onda A	0.81 m/s	0.52 m/s
Relación E/A	m/s	
Tiempo de desaceleración de onda E	332 mseg	
Área		

	FTSVI	Flujo Aortico	Flujo Pulmonar
Veloc. Pico	m/seg	1 m/seg	0.81 m/seg
Veloc. Media	m/seg	m/seg	m/seg
Grad. Pico	mmHg	4 mmHg	4 mmHg
Gradiente Medio	mmHg	mmHg	mmHg
Área		Cm2	

Conclusiones (mala ventana ultrasónica)

-Patrón de relajación prolongado.
-Dilatación de Ventrículo izquierdo.
-Motilidad y Función Sistólica del Ventrículo Izquierdo conservada.
-Dilatación de aurícula izquierda.
-Válvulas estructuralmente conservadas.
-Válvula Aortica trivalva.
-Cavidades derechas normales.
-No Derrame pericárdico.

CamScanner


GRUPO SUAREZ
DANIEL PONZONI
21683733
14/08/2026 10:53:16
3P-A
Cardiac
1 AO: 4.07 cm
LA: 1.94 cm
LA/AO: 0.48
2 IA: 4.33 cm
GRUPO SUAREZ
DANIEL PONZONI
21683733
14/08/2026 10:54:13
3P-A
Cardiac
1 LVIDd: 3.80 cm
LVIDs: 0.77 cm
EDV(Teich): 61.84 mL
ESV(Teich): 1.12 mL
FR(Teich): 98.35 %
SV(Teich): 60.82 mL
FS(Teich): 79.64 %
2 LVIDs: 1.54 cm
EDV(Teich): 61.84 mL
ESV(Teich): 6.48 mL
FR(Teich): 89.30 %
SV(Teich): 55.35 mL
FS(Teich): 59.64 %
DOVI
GRUPO SUAREZ
DANIEL PONZONI
21683733
14/08/2026 10:54:42
3P-A
Cardiac
1 MV E Vel: 32.08 cm/s
MV E PG: 0.41 mmHg
MV A Vel: 47.77 cm/s
MV A PG: 0.91 mmHg
E/A: 0.67
PM
GRUPO SUAREZ
DANIEL PONZONI
21683733
14/08/2026 10:55:52
3P-A
Cardiac
1 TV E Vel: 27.45 cm/s
TV E PG: 0.30 mmHg
TV A Vel: 11.76 cm/s
TV A PG: 0.06 mmHg
TV E/A: 2.33
PT

CamScanner

Signature Not Verified
Digitally signed by PATRICIA MARIANA CORTI
Date: 2026.09.29 15:56:22 ART

CamScanner