Poder Judicial de la Nación

Cédula de Notificación

26000111894813

Fecha de emisión de la Cédula 9 de septiembre de 2026

Sr/a: CALVENTO PLINIO JULIÁN

Domicilio: 20176736276

Tipo de domicilio **ELECTRONICO**

Tribunal: **JUZGADO COMERCIAL 23 - SECRETARIA Nº 46** sito en **M.T. de Alvear 1840 - Piso PB - CABA**

Hago saber a Ud- que en el Expte Nro. 5/2024 caratulado:

DIPRE, JORGE ALBERTO c/ PRUDENTIAL SEGUROS SA (AHORA LIFE SEGUROS DE PERSONAS Y PATRIMONIALES SA) s/ORDINARIO

en tramite ante este Tribunal, se ha dictado la siguiente resolución:

e los estudios acompañados por la parte actora,
traslado al perito médico. Notifíquese
Queda Ud. legalmente notificado

Fdo: 27242934399 - MARTA MARCELA BOTTA DIEGO

26000111894813

Poder Judicial de la Nación

JUZGADO COMERCIAL 23

5/2024 - DIPRE, JORGE ALBERTO c/ PRUDENTIAL SEGUROS SA (AHORA LIFE SEGUROS DE PERSONAS Y PATRIMONIALES SA) s/ORDINARIO

Buenos Aires, 7 de septiembre de 2026.MM

De los estudios acompañados por la parte actora, traslado al perito médico. Notifíquese.

Gastón J. De Mario

Secretario Interino

Firmado por: GASTON JAVIER DE MARIO, SECRETARIO DE JUZGADO

#38597471#517366204#20260907094420223

OULTON
Diagnóstico por Imágenes,
Medicina Ambulatoria y Biomolecular

Servicio de Neurología
Neurólogo Consultor: Dr. ALBARENQUE, Manuel E
Jefe de Servicio: Dr. SPADARO Esteban.
Médicos de Planta: Dra. ABATEDAGA, Viviana. Dra. ESPINOSA, M. Laura. Dra. FRIAS, María Jesús. Dra. RUBIOLO, Silvina. Dra. Zerpa, Nadia.

Córdoba, 03/09/2026

ELECTROMIOGRAFÍA COMPUTARIZADA

Nombre y Apellido: Dipre, Jorge Alberto

Edad: 65 años

Obra social: Swiss Medical

Médico prescriptor: Dr. Bedzent

Motivo del examen (lo que refiere el paciente):
Motivo del examen (síntomas y signos) (según pedido médico): cervicalgia. Lumbalgia.
Diagnóstico presuntivo (según pedido médico):

Conducción motora
Latencia: debut de la respuesta, Amplitud: pico a pico, Velocidad: debut de la respuesta.

Nervio	Lado	Segmento	Lat (ms)	Amp (mV)	VC (m/s)	Coment.
Mediano	D	Muñeca < Cod < Brazo < Erb	2.9	13/13	52	
Péroneo	D	Tobillo < Cabeza del peroné < Rodilla	4.6	9/7	51	

Conducción sensitiva
Latencia: pico, Amplitud: pico a pico, Velocidad: pico.

Nervio	Lado	Segmento	Lat (ms)	Amp (µV)	VC (m/s)	Coment.
Radial	I	**Antebrazo / Tabaq. Anat.**	2.2	25	49	
Sural	D	**Pierna / Retro-Maléolo**	2.6	18	47	

Examen de detección
Sup : superficie, Ag: aguja, Fasc. : Fasciculaciones, Fib. : Fibrilaciones, PUM Ph : Polifásicos, A: Amplitud, D : Duración, Reclutamiento : de 0 à 4 (normal).

	Lado	Repos (Ag / Sup)	Reclutamiento	PUM Ph, A, D	Coment.
Radial	D	0	4		
	I	0	4		
Bíceps	D	0	4		

La electromiografía se hace en función del diagnóstico presuntivo del médico solicitante.
Correlacionar siempre este estudio con la clínica del paciente, el examen físico y el diagnóstico presuntivo.
Se adjuntan los trazados más representativos.

	I	0	4		
Deltoides	D	0	4		
	I	0	4		
Cuádriceps	D	0	2+	Ph+	
	I	0	4		
Tibial anterior	D	0	2+	Ph+	
	I	0	4		
Soleo	D	0	4		
	I	0	4		

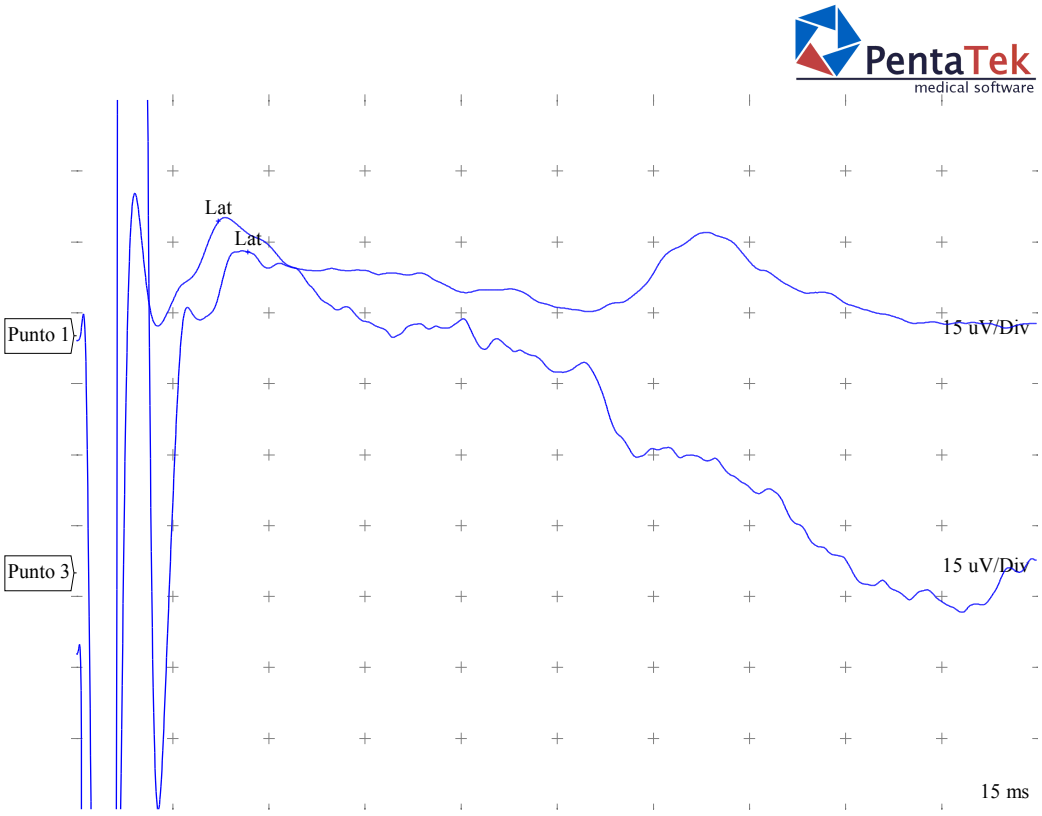
Conclusión

El estudio de conducción motora y sensitiva de todos los nervios explorados fue normal, tanto en LD como en VC y amplitud. Al examen de detección con aguja se observó una disminución del reclutamiento de PUMs con polifasia pero sin actividad espontánea en varios de los músculos explorados (ver tabla). En conclusión: **Impresiona Radiculopatía crónica L4-L5, la cual impresiona moderada, a confirmar y caracterizar por RMN.**
Nota: la electromiografía, a nivel radicular, es solamente orientativa.

Dr. Esteban Spadaro
Neurólogo
M.P. 29546 – M.E. 14256
Electromiografía - Enfermedades neuromusculares

La electromiografía se hace en función del diagnóstico presuntivo del médico solicitante.
Correlacionar siempre este estudio con la clínica del paciente, el examen físico y el diagnóstico presuntivo.
Se adjuntan los trazados más representativos.

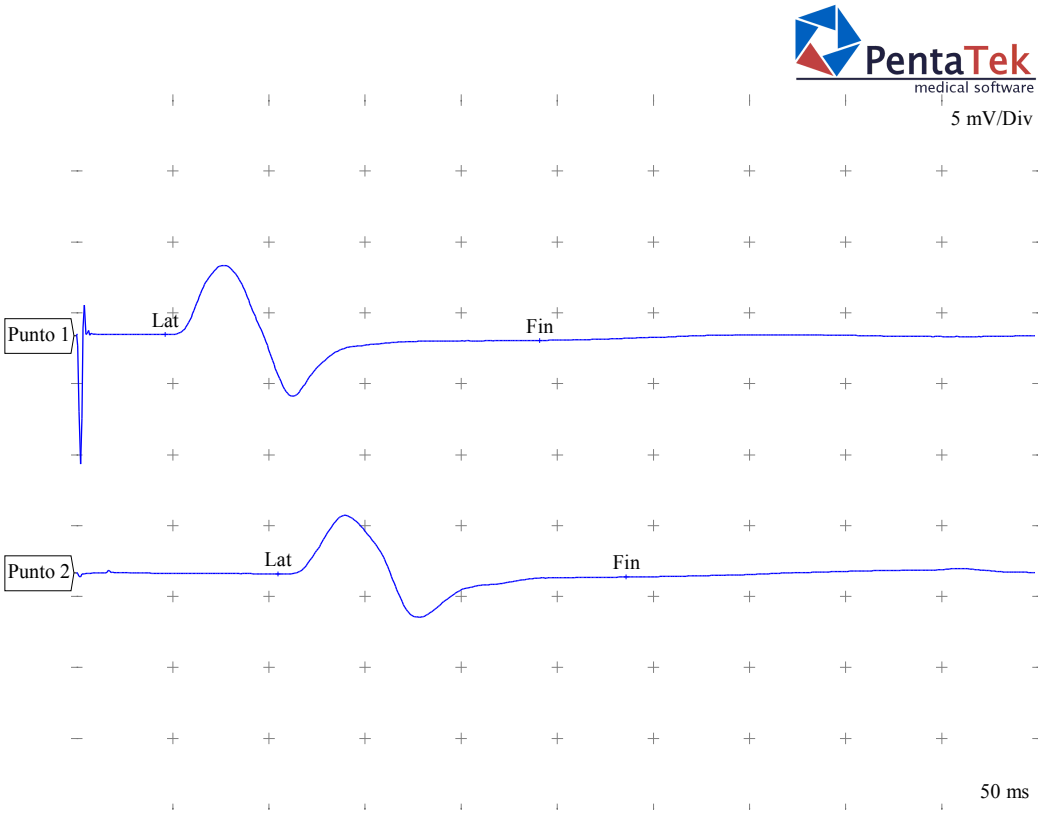
Nombre:	JORGE ALBERTO	**Apellido:**	DIPRE
ID:	105-003544	**Fecha de Nacimiento:**	
ID de sesión:	105-003544-01	**Solicitado por:**	
Técnico:		**Estudio:**	VCS
Fecha del estudio:	03/09/2026	**Diagnóstico:**	



Trazos

Lugar	VC m/s	Lat ms	Dist mm	Amp uV	Area mV*mS	Dur ms
Punto 1	49,5	2,222	110			
			0			
Punto 3	47,13	2,674	126			

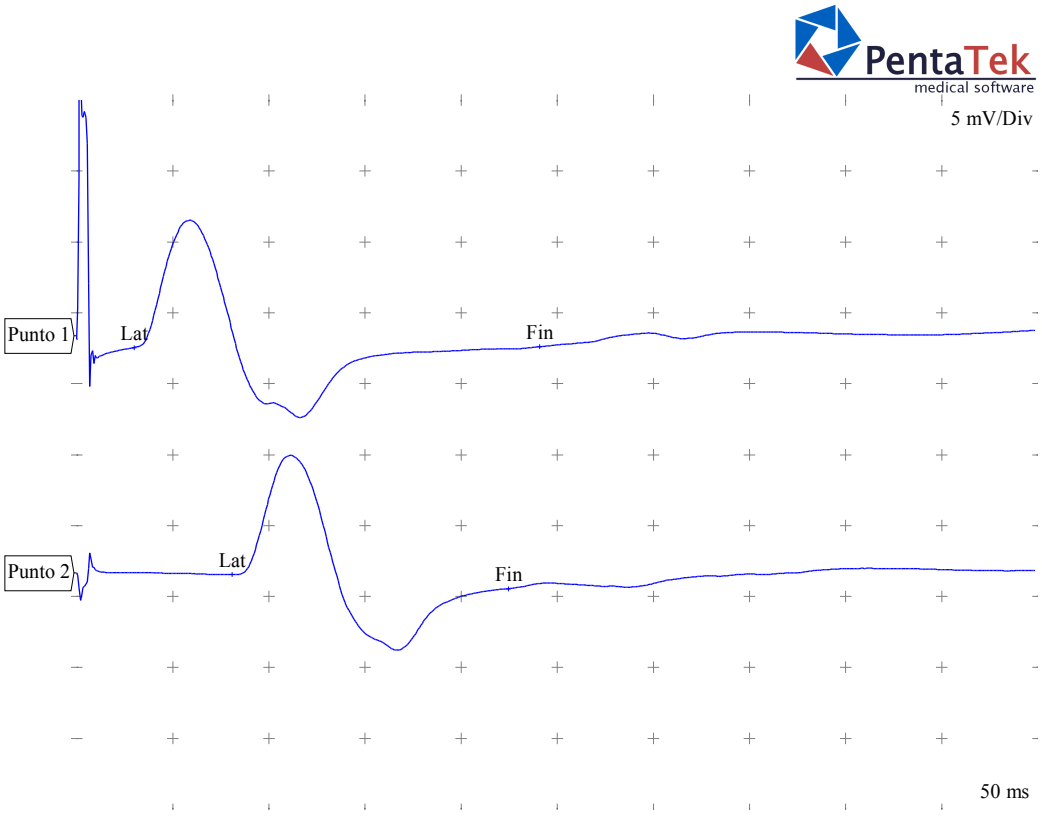
Nombre:	JORGE ALBERTO	**Apellido:**	DIPRE
ID:	105-003544	**Fecha de Nacimiento:**	
ID de sesión:	105-003544-01	**Solicitado por:**	
Técnico:		**Estudio:**	VCM
Fecha del estudio:	03/09/2026	**Diagnóstico:**	



Trazos

Lugar	VC m/s	Lat ms	Dist mm	Amp mV	Area V*mS	Dur ms
Punto 1		4,653		9,22	27,47	19,44
	51,43		300	-22,00 %	-14,60 %	-6,79 %
Punto 2		10,49		7,19	23,47	18,13

Nombre:	JORGE ALBERTO	**Apellido:**	DIPRE
ID:	105-003544	**Fecha de Nacimiento:**	
ID de sesión:	105-003544-01	**Solicitado por:**	
Técnico:		**Estudio:**	VCM
Fecha del estudio:	03/09/2026	**Diagnóstico:**	



Trazos

Lugar	VC m/s	Lat ms	Dist mm	Amp mV	Area V*mS	Dur ms
Punto 1		2,986		13,91	58,26	21,11
	52,54		270	-1,24 %	-14,80 %	-31,90 %
Punto 2		8,125		13,73	49,65	14,38

MANIFIESTA. SOLICITA.-

Señor JUEZ:

Diego Oscar Gimenez, abogado, Tº 96 Fº 923 del C.P.A.C.F., CUIT e Ingresos Brutos 20-25476034-0, IVA monotributista, constituyendo domicilio procesal en calle Las Heras nº 2321 3º A de la Ciudad de Buenos Aires, teléfono 221-4313173– e-mail diego@e-gimenez.com-y domicilio electrónico en 20342956654, apoderado de la parte actora, en autos caratulados "**DIPRE, JORGE ALBERTO C/ PRUDENTIAL SEGUROS S.A. S/SUMARISIMO" Expte. 00005** a V.S. respetuosamente digo:

I.- Que vengo por el presente a acompañar informe de EMG pendiente, solicitando asimismo su traslado al perito médico a los fines de la realización de la experticia encomendada.

Proveer de conformidad, que

SERA JUSTICIA.-

Bonetto Gustavo
M.P.. 3760

Bonetto Eduardo
M.P.: 4677

PROTESIS – CIRUGIA – ENDODONCIA- OPERATORIA
ODONTOLOGIA EN GENERAL
OBRAS SOCIALES

Córdoba, 26 de agosto de 2026

PACIENTE: DIPRE JOREGE ALBERTO
DNI: 013498734
FECHA DE NACIMIENTO: 06/09/1960

PRESENTA BOCA SANA CON ALGUNAS RESTAURACIONES Y PROTESIS FIJAS.
PERONO Y CORONA EN ELMENTOS 14,17,25,35,36,37,45,46.
RESTAURACIONES Y ARREGLOS EN BUEN ESTADO.
NO PRESENTA NINGUNA PATOLOGIA NI ENFERMEDAD PERIODONTAL.

BONETTO GUSTAVO DANIEL
ODONTOLOGO
M.P.: 3760

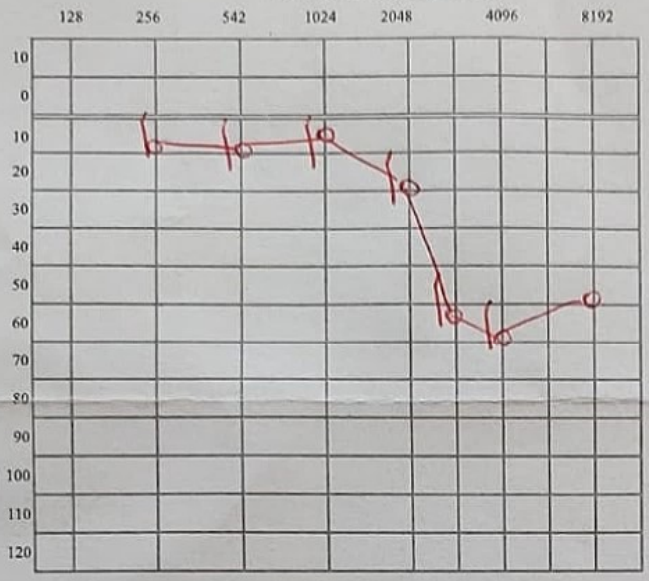
Lagrange 5730 B. Villa Belgrano – C.P.: 5147 –
consultoriobonetto@hotmail.com

Humana
CENTRO MEDICO PRIVADO

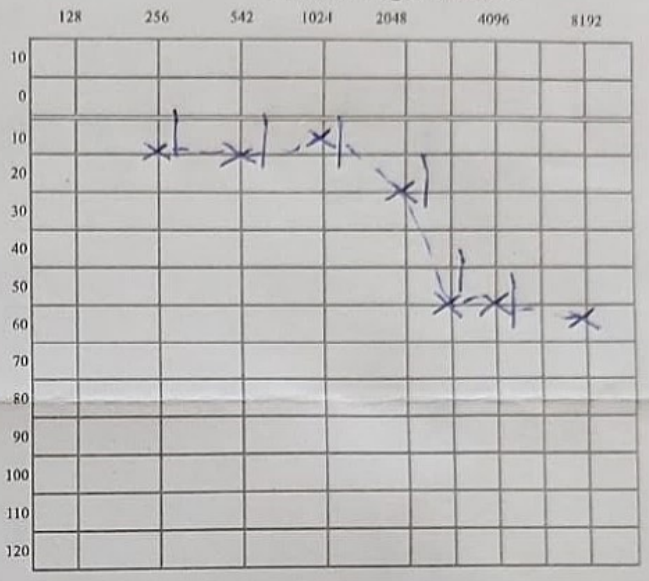
ESTUDIO AUDIOLOGICO

Nombre: Jorge Alberto Dipre **Edad:** 65 **Fecha:** 20-05-26

OIDO DERECHO

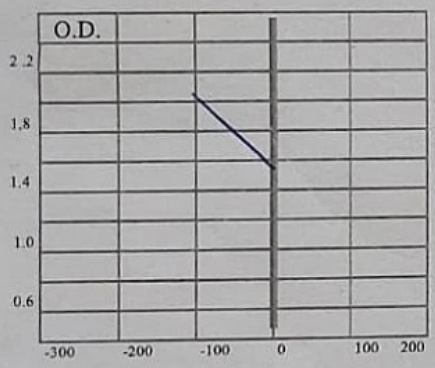


OIDO IZQUIERDO



WEBER

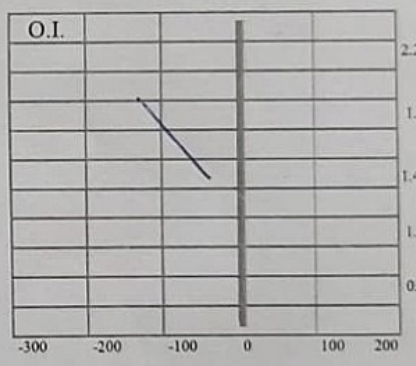
	256	512	1024	2048	3000	4096	
O.D							O.I.

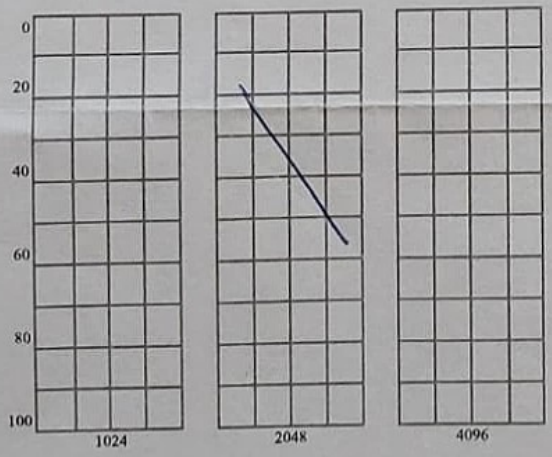


S.I.S.I.

	1024	2048	4096
O.D.			
O.I.			

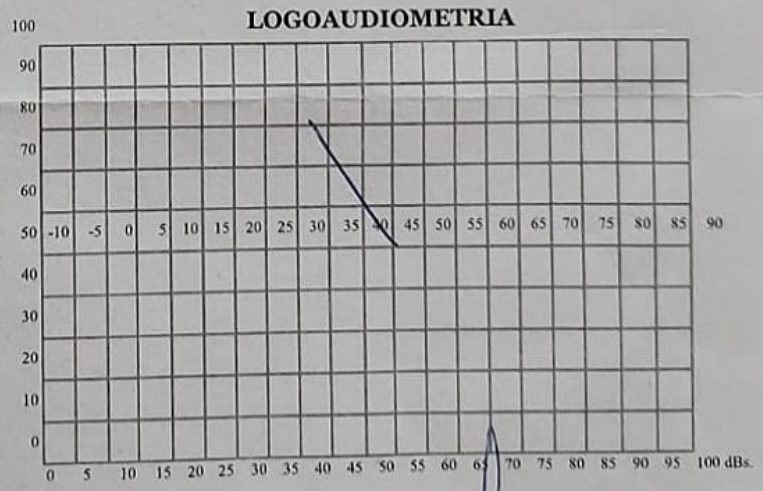
		512	1024	2048	4096
O.D.	I				
	C				
O.I.	I				
	C				





TONE DECAY TEST

LOGOAUDIOMETRIA



CONCLUSION:

CECILIA Ma. MARCHIARO
Licenciada en Fonoaudiología
M.P. 7982

Humana
CENTRO MÉDICO PRIVADO

Referencia:

Paciente: ***DIPRE, JORGE ALBERTO***
DNI: ***013498734***

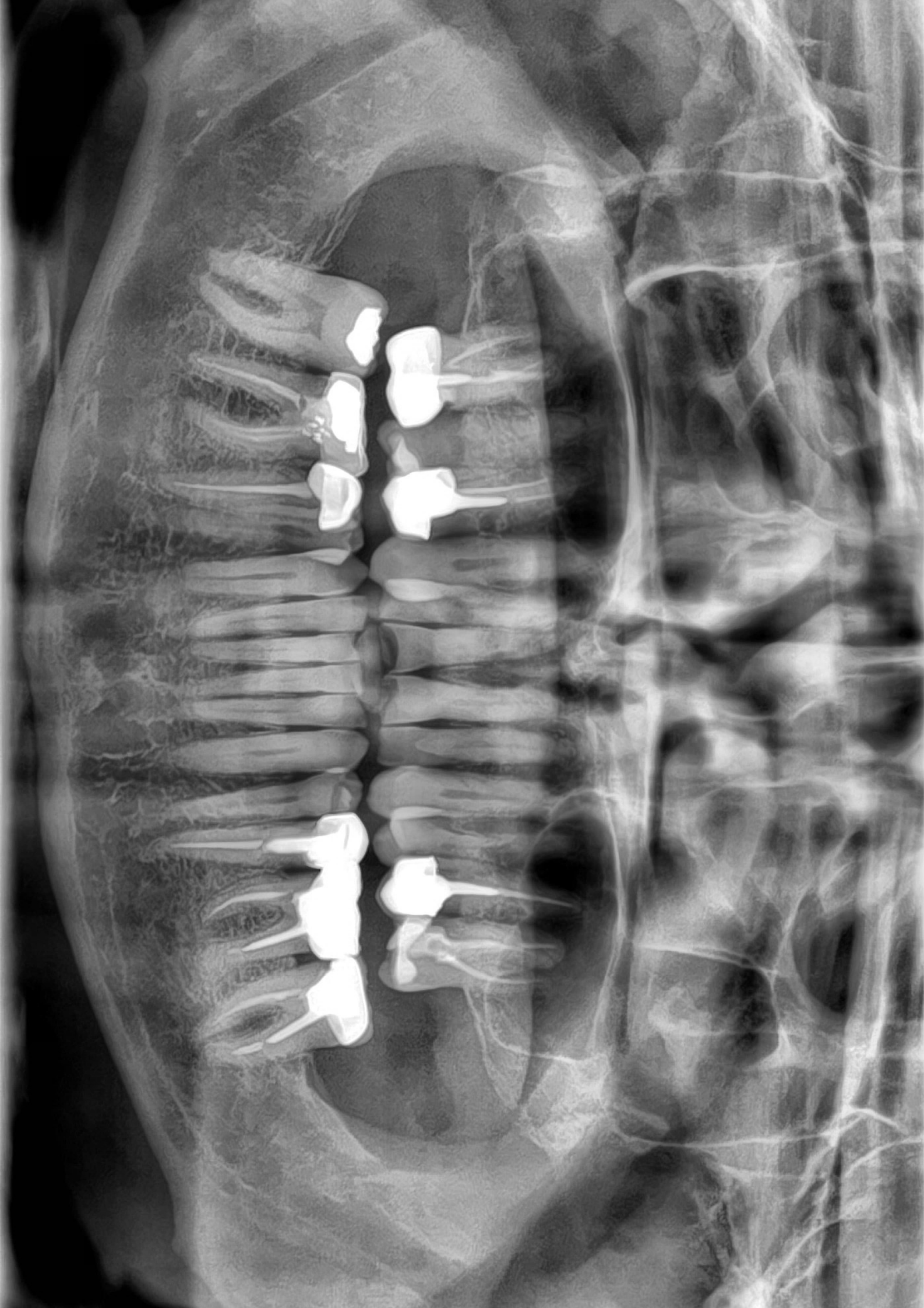
Paciente viene para controlar estado nutricional.
Peso: 74.900 Kg Talla: 1,68 mts
Perímetro cintura: 90 cm IMC: 26.5 ICT: 0.54

Conclusión:
Sobrepeso.

Córdoba, 20 de agosto de 2026.-

Dra. SILVIA TANCO
M.P. 25345

Av. Rafael Núñez 4431 – 5009 – Córdoba - Argentina Tel.: 4811600/ 4816677/4816687/4818222
www.ihumana.com.ar - correo electrónico: info@ihumana.com.ar



Av. Rafael Nuñez 4431 - Córdoba - 5009
Gregorio y Gavier 2064 - Córdoba - 5009
Teléfono: 0351- 4415800
www.ihumana.com.ar

Paciente: JORGE ALBERTO DIPRE
Edad: 65 DNI: D.N.I. 013498734
Fecha:20/08/2026 Atención: 305993
MANES ALEJANDRO

TELE RADIOGRAFÍA DE TÓRAX (F - P):
Silueta cardíaca en límites normales.
No se evidencian lesiones pleuropulmonares.

COLUMNA CERVICAL (F y P):
Signos de uncoartrosis y espondilosis en C4 - C5 - C6.
Disminución del espacio C4 - C5; C5 - C6 ; C6 - C7.

COLUMNA DORSAL (F y P):
Sin signos de lesiones osteoarticulares.

COLUMNA LUMBOSACRA (F y P):
Signos de espondilosis en L1 - L2 - L3 - L4.
Discreta escoliosis a convexidad derecha.
Disminución del espacio L5 - S1.

AMBAS CADERAS (F y A):
Sin signos de lesiones osteoarticulares.

AMBAS RODILLAS (F y P):
Sin signos de lesiones osteoarticulares.

AMBOS TOBILLOS (F y P):
Sin signos de lesiones osteoarticulares.

AMBOS PIES (F y P):
Sin signos de lesiones osteoarticulares.

AMBAS MANOS (F y P):

Humana
CENTRO MEDICO PRIVADO

Av. Rafael Nuñez 4431 - Córdoba - 5009
Gregorio y Gavier 2064 - Córdoba - 5009
Teléfono: 0351- 4415800
www.ihumana.com.ar

Incipientes osteofitos con disminución de los espacios interfalángicos distales.



Dra: LAMBERTI ALEJANDRO
MP: 28869

Av. Rafael Nuñez 4431 - Córdoba - 5009
laboratorio@ihumana.com.ar
Teléfono: 0351- 4415800
www.ihumana.com.ar

Informe de laboratorio

Nº Atención: 305752 **Nº Inf.:** 31886 **Solicitante:** REGUERA MUX ERICA L

Paciente: DIPRE JORGE ALBERTO **Nº Doc.:** D.N.I. 013498734 **Sexo:** M

Fecha: 20/08/2026 **OS / Plan:** SWISS MEDICAL / GRAVADO **Edad:** 65

Determinación	Resultado	Unidad de med.	Valor de ref.
HEMOGRAMA.	Método: CONTADOR AUTOMATIZADO		
HEMATIES	5.28	x10e12/L	Hombre: 4,50-6,50 Mujer: 3,80-5,80
HEMOGLOBINA	14.1	g/dl	Hombre: 13-18 Mujer: 12-16
CHCM	33.5	g/dl	29-35
HEMATOCRITO	42.1	%	Hombre: 40-54 Mujer: 37-47
VCM	79.6	fl	80 a 98
HCM	26.7	pg	27,5-32,5
RDW	12.6	%	13-17
GLOBULOS BLANCOS	4.15	x 10e9/L	4.0-9.0
NEUT.EN CAYADOS	0	%	0-5
NEUT.SEGMENTADOS	62.00	%	50-70
EOSINOFILOS	3.00	%	0-4
BASOFILOS	0.00	%	0 - 2
LINFOCITOS	27.00	%	20-40
MONOCITOS	8.00	%	0-11
CEL.DE IRRITACION	0	%	
GLUCEMIA	Método: ENZIMATICO		
GLUCEMIA BASAL	98	mg%	70 a 100
UREMIA	Método: CINETICO		
VALOR HALLADO	30	mg/dl	Adultos: 16,6 - 48,5 mg/dl
CREATININA - en sangre	Método: CINETICO		
VALOR HALLADO	0.90	mg/dl	Hombres: 0,70 a 1,20 Mujeres: 0,50 a 0,90
Filtrado Glomerular Estimado	>60	ml/min/1,73m2	

Dirección Técnica: Dra. Bustos fierro Barbara. M.P. 3255 - Dra. Huespe Andrea M.P. 3126
Horario de atención: Lunes a Viernes 7 a 15 hs - Sábado 7 a 13 hs | Laboratorio inspeccionado por el Colegio de Bioquímicos de la provincia de Córdoba según resolución N° A20841/2021. Válido hasta el 28/05/2027

Av. Rafael Nuñez 4431 - Córdoba - 5009
laboratorio@ihumana.com.ar
Teléfono: 0351- 4415800
www.ihumana.com.ar

Informe de laboratorio

Nº Atención: 305752 **Nº Inf.:** 31886 **Solicitante:** REGUERA MUX ERICA L

Paciente: DIPRE JORGE ALBERTO **Nº Doc.:** D.N.I. 013498734 **Sexo:** M

Fecha: 20/08/2026 **OS / Plan:** SWISS MEDICAL / GRAVADO **Edad:** 65

COLESTEROL TOTAL	Método: ENZIMATICO		
VALOR HALLADO	171	mg%	Menor de 18 años: hasta 170 Recomendable: menor de 200 Riesgo medio: 200-240 Riesgo alto: mayor de 240
COLESTEROL HDL	Método: ENZIMATICO		
VALOR HALLADO	38	mg%	Hasta 17 años: mayor de 45 Hombres: Mayor de 40 Mujeres: Mayor de 50
COLESTEROL LDL	Método: ENZIMATICO		
VALOR HALLADO	110	mg%	Hasta 17 años: Menor de 110 Adultos: menor de 140
TRIGLICERIDOS (Tg)	Método: ENZIMATICO		
VALOR HALLADO	121	mg%	Hombres 10 a 150 Mujeres 10 a 150 0 a 9 años: menor de 75 10 a 19 años: menor de 90
URICEMIA	Método: ENZIMATICO		
VALOR HALLADO	5.1	mg/dl	Hombres: 3,4 a 7,0 Mujeres: 2,4 a 5,7
GOT	Método: CINETICO		
VALOR HALLADO	21	U/L	Hombre: hasta 40 Mujer: hasta 32
GPT	Método: CINETICO		
VALOR HALLADO	23	U/L	Hombre: hasta 41 Mujer: hasta 33

Dirección Técnica: Dra. Bustos fierro Barbara. M.P. 3255 - Dra. Huespe Andrea M.P. 3126
Horario de atención: Lunes a Viernes 7 a 15 hs - Sábado 7 a 13 hs | Laboratorio inspeccionado por el Colegio de Bioquímicos de la provincia de Córdoba según resolución N° A20841/2021. Válido hasta el 28/05/2027

Av. Rafael Nuñez 4431 - Córdoba - 5009
laboratorio@ihumana.com.ar
Teléfono: 0351- 4415800
www.ihumana.com.ar

Nº Atención: 305752 **Nº Inf.:** 31886 **Solicitante:** REGUERA MUX ERICA L

Paciente: DIPRE JORGE ALBERTO **Nº Doc.:** D.N.I. 013498734 **Sexo:** M

Fecha: 20/08/2026 **OS / Plan:** SWISS MEDICAL / GRAVADO **Edad:** 65

FOSFATASA ALCALINA (FAL) Método: CINETICO

VALOR HALLADO	57	UI/l	Valor normal: 65 a 300 A partir del 23/04 se modificaron los valores normales por cambio de Autoanalizador de quimica clinica : Hombres: 40 - 129 Mujeres: 35 - 104 Niños/as: 0 - 14 Dias : 83 - 248 15 Dias - < 1año: 122 - 469 1 - < 10 años: 142 - 335 10 - < 13 años: 129 - 417 Niños: 13 - <15 años: 116 - 468 / Niñas: 57 - 254 Niños: 15 - <17 años: 82 - 331 / Niñas: 50 - 117 Niños. 17 - <19 años: 55 - 149 / Niñas: 45 - 87

BILIRRUBINEMIA TOTAL, DIRECTA E INDIRECTA Método: COLORIMETRICO

BILIRRUBINA DIRECTA	0.20	mg%	Hasta 0.20
BILIRRUBINA INDIRECTA	0.34	mg%	
BILIRRUBINA TOTAL	0.54	mg%	Adultos Hasta 1.00

HEMOGLOBINA GLICOSILADA (Hb A1C) Método: INMUNOTURBIDIMETRICO

VALOR HALLADO	5.8	%	Rango de Referencia: 4 - 5,6 Criterio de riesgo aumentado de diabetes : 5,7 - 6,4

INSULINA Método: ELECTROQUIMIOLUMINISCENCIA (ECLIA)

VALOR HALLADO	9.91	uUI/ml	2.6 - 24.9 uUI/ml

Dirección Técnica: Dra. Bustos fierro Barbara. M.P. 3255 - Dra. Huespe Andrea M.P. 3126
Horario de atención: Lunes a Viernes 7 a 15 hs - Sábado 7 a 13 hs | Laboratorio inspeccionado por el Colegio de Bioquímicos de la provincia de Córdoba según resolución N° A20841/2021. Válido hasta el 28/05/2027

Av. Rafael Nuñez 4431 - Córdoba - 5009
laboratorio@ihumana.com.ar
Teléfono: 0351- 4415800
www.ihumana.com.ar

Informe de laboratorio

Nº Atención: 305752 **Nº Inf.:** 31886 **Solicitante:** REGUERA MUX ERICA L

Paciente: DIPRE JORGE ALBERTO **N° Doc.:** D.N.I. 013498734 **Sexo:** M

Fecha: 20/08/2026 **OS / Plan:** SWISS MEDICAL / GRAVADO **Edad:** 65

ORINA COMPLETA. Método: FISICO QUIMICO

COLOR	Amarillo Ambar	
ASPECTO	Límpido	
pH	5.5	
DENSIDAD	1020	
PROTEINAS	No contiene	
GLUCOSA	No contiene	
CUERPOS CETONICOS	No contiene	
PIGMENTOS BILIARES	No contiene	
UROBILINA	Normal	
HEMOGLOBINA	No contiene	
NITRITO	No contiene	
CEL.EPIT.PLANAS	0-1	/Campo
LEUCOCITOS	0-2	/Campo



BUSTOS FIERRO BARBARA

M.P. 3255

Resultados prueba de función pulmonar

PRUEBAS FUNCIONALES

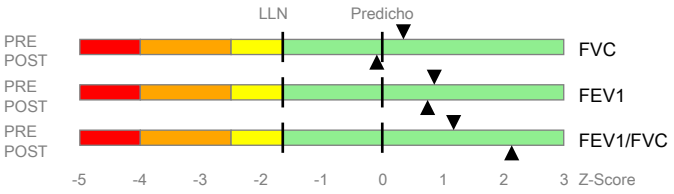
DR BRINGAS MARTIN

3513194687 drbringasmartin@gmail.com

ID del paciente	13498734
Apellido	DIPRÉ
Nombre	JORGE ALBERTO

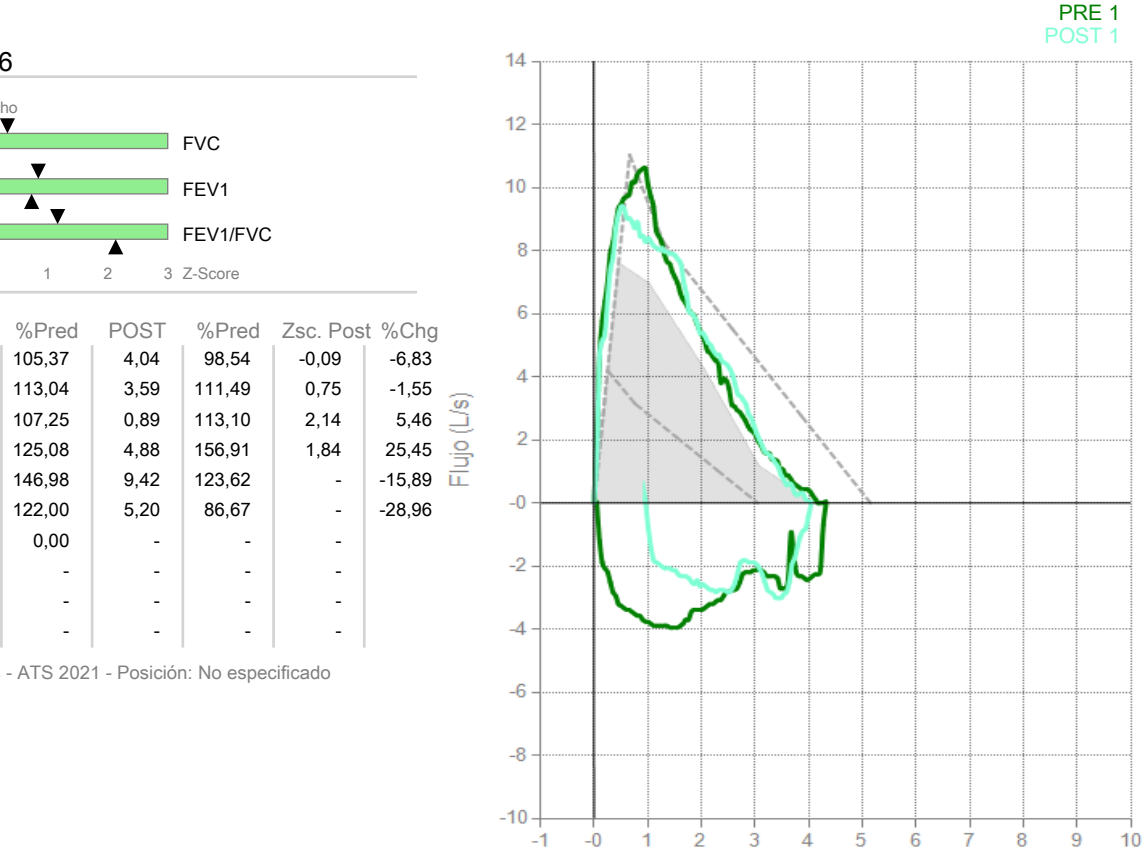
Masculino | 169 cm | 76 kg | BMI: 26,61 | Caucásico
6/9/1960 (65 años) | Exfumador | Paquete anual: 00

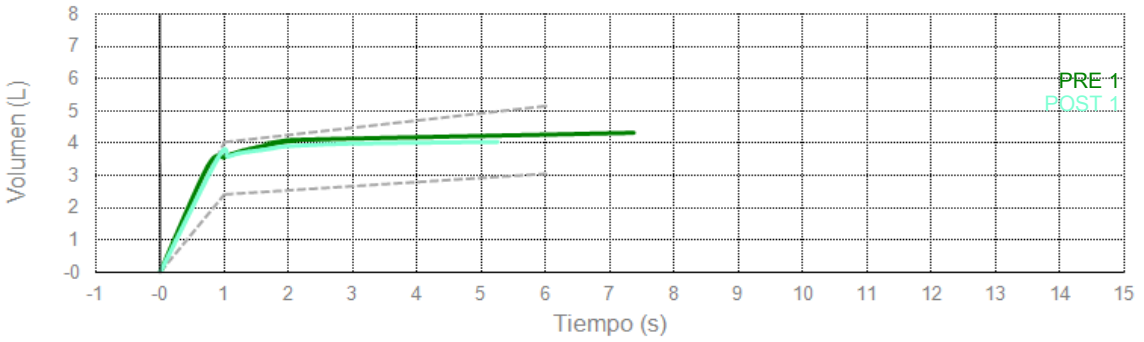
Fecha de ensayo 14/8/2026 14:36



Parámetros	PRE	LLN	Z-Score	%Pred	POST	%Pred	Zsc. Post	%Chg
FVC(L)	4,32	3,05	0,35	105,37	4,04	98,54	-0,09	-6,83
FEV1(L)	3,64	2,41	0,86	113,04	3,59	111,49	0,75	-1,55
FEV1/FVC	0,84	0,71	1,18	107,25	0,89	113,10	2,14	5,46
FEF2575(L/s)	3,89	1,53	0,81	125,08	4,88	156,91	1,84	25,45
PEF(L/s)	11,20	4,20	-	146,98	9,42	123,62	-	-15,89
FET(s)	7,32	-	-	122,00	5,20	86,67	-	-28,96
FEV1/VC	-	0,71	-	0,00	-	-	-	
VC(L)	-	-	-	-	-	-	-	
PEF	-	-	-	-	-	-	-	
FEF50/FIF50(%)	-	-	-	-	-	-	-	

BTPS 1,12 19 °C (66 °F) - Predicho CrapoBass - ATS 2021 - Posición: No especificado





Anotaciones

ESTUDIO DENTRO DE PARAMETROS NORMALES PARA EDAD SEXO Y TALLA

Reported by :

Performed by :

Instrumento usado
Spirodoc s/n W12931

Av. Rafael Nuñez 4431 - Córdoba - 5009
Gregorio y Gavier 2064 - Córdoba - 5009
Teléfono: 0351- 4415800
www.ihumana.com.ar

Apellido y Nombre: JORGE ALBERTO DIPRE
DNI: D.N.I. 013498734
Fecha: 20/08/2026 - Nº Atención: 305836

ECOGRAFÍA TIROIDEA

Glándula tiroides se visualiza con ambos lóbulos homogéneos, de tamaño normal y ecogenicidad conservada. Quiste simple en lòbulo derecho de 7x4.7x4mm (TIRADS 1)En el lòbulo izquierdo se observa nòdulo , ovoideo, circunscripto, heterogeneo, predominantemente sòlido, isoecogènico, de 18x14x13mm (TIRADS 3)
Peso: 8grs

Istmo sin alteraciones ecoestructurales.

Ausencia de adenomegalias.

Piel y TCS no presentan alteraciones.

Conclusión:
Nòdulo en lòbulo izquierdo.
Quiste simple en lòbulo derecho.



Dr: MARSILI LUCIANO IVAN
MP: 35265

Av. Rafael Nuñez 4431 - Córdoba - 5009
Gregorio y Gavier 2064 - Córdoba - 5009
Teléfono: 0351- 4415800
www.ihumana.com.ar

Apellido y Nombre: JORGE ALBERTO DIPRE
DNI: D.N.I. 013498734
Fecha: 20/08/2026 - Nº Atención: 305836



Dr: MARSILI LUCIANO IVAN
MP: 35265

Av. Rafael Nuñez 4431 - Córdoba - 5009
Gregorio y Gavier 2064 - Córdoba - 5009
Teléfono: 0351- 4415800
www.ihumana.com.ar

Paciente: JORGE ALBERTO DIPRE
Edad: 65 DNI: D.N.I. 013498734
Fecha:20/08/2026 Atención: 305869

ECOGRAFIA DOPPLER VENOSA DE MIEMBROS INFERIORES

LADO DERECHO :
No se constata reflujo en el sistema venoso profundo.
Las venas safena interna y safena externa tienen calibre levemente aumentado pero sin insuficiencia objetivable.
A través de la cara interna de la pierna y del muslo, ascienden venas superficiales dilatadas que desembocan en la safena interna a nivel de su cayado e inmediatamente por debajo de la rodilla.
En la cara interna de la pierna, a 17 cm de altura, se visualiza una vena perforante dilatada.
No se evidencia trombosis venosa superficial ni profunda al momento del examen.

LADO IZQUIERDO :
No se observa reflujo en el sistema venoso profundo.
Las venas safena interna y safena externa tienen calibre levemente aumentado pero sin insuficiencia objetivable.
A través de la cara interna de la pierna y del muslo, discurren venas superficiales dilatadas que se unen a la safena interna a nivel de su cayado e inmediatamente por debajo de la rodilla.
En la cara interna de la pierna, a 16 cm de altura, se visualiza una vena perforante dilatada.
No se evidencia trombosis venosa superficial ni profunda al momento del examen.



Dr: RESK JORGE JAVIER
MP: 25008

Av. Rafael Nuñez 4431 - Córdoba - 5009
Gregorio y Gavier 2064 - Córdoba - 5009
Teléfono: 0351- 4415800
www.ihumana.com.ar

Paciente: JORGE ALBERTO DIPRE
Edad: 65 DNI: D.N.I. 013498734
Fecha:20/08/2026 Atención: 306138

ECOGRAFIA DOPPLER VASOS DE CUELLO

LADO DERECHO:
Se observa un leve engrosamiento mio-intimal (0.96 mm). (Valor normal: ≤ a 0.80 mm).
La arteria carótida interna tiene flujo normal con velocidades de pico de sístole y de fin de diástole de 0.98 y 0.24 m/seg respectivamente.
La carótida externa derecha tiene onda doppler normal.
La vertebral derecha es una arteria de buen diámetro con flujo en sentido fisiológico normal.
LADO IZQUIERDO:
El espesor íntima-media está levemente engrosado (0.92 mm).
La arteria carótida interna tiene, a nivel del bulbo, una placa calcificada menor al 20%. Las velocidades de pico de sístole y de fin de diástole son de 1.10 y 0.25 m/seg respectivamente con conservación de la ventana acústica espectral.
La carótida externa y la vertebral izquierda son arterias de buen diámetro y flujo en sentido fisiológico normal.
CONCLUSIONES:

1. Espesor íntima-media levemente engrosado en el bulbo de ambas carótidas.
2. Placa calcificada, pequeña, hemodinámicamente no significativa (menor al 20%), en el bulbo de la arteria carótida interna izquierda.
3. Arterias vertebrales de recorrido ligeramente tortuoso pero con flujo normal.



Dr.: RESK JORGE JAVIER

Humana
CENTRO MEDICO PRIVADO

Av. Rafael Nuñez 4431 - Córdoba - 5009
Gregorio y Gavier 2064 - Córdoba - 5009
Teléfono: 0351- 4415800
www.ihumana.com.ar

MP: 25008

Av. Rafael Nuñez 4431 - Córdoba - 5009
Gregorio y Gavier 2064 - Córdoba - 5009
Teléfono: 0351- 4415800
www.ihumana.com.ar

Apellido y Nombre: JORGE ALBERTO DIPRE
DNI: D.N.I. 013498734
Fecha: 20/08/2026 - Nº Atención: 305836

ECOGRAFIA ABDOMINAL

Hígado de forma y tamaño normal, contornos regulares, ecogenicidad homogénea, sin evidencia de lesiones focales del parénquima, ni dilatación de la vía biliar.
Vesícula biliar de forma y tamaño normal, sin evidencia de litiasis en su interior. Pared regular, de espesor conservado.
Colédoco de calibre conservado, sin alteraciones.
Páncreas de ecoestructura conservada, sin alteraciones.
Aorta abdominal de calibre conservado, sin alteraciones.
Ambos riñones son de forma, tamaño y posición normal, conservan la relación corticomedular y no muestran dilatación de los sistemas colectores.
Bazo de tamaño normal, estructura conservada, sin alteraciones.
Vejiga: buena repleción, paredes de espesor conservado, regulares. Contenido homogéneo.
Próstata: de forma y tamaño conservado, de bordes regulares, de ecoestructura inhomogénea. Peso: 27.7grs
No se observa líquido libre en cavidad abdominal.

Conclusión:
Ecografía abdominal normal.



Dr: MARSILI LUCIANO IVAN
MP: 35265

Av. Rafael Nuñez 4431 - Córdoba - 5009
Gregorio y Gavier 2064 - Córdoba - 5009
Teléfono: 0351- 4415800
www.ihumana.com.ar

Apellido y Nombre: JORGE ALBERTO DIPRE
DNI: D.N.I. 013498734
Fecha: 20/08/2026 - Nº Atención: 305836



Dr: MARSILI LUCIANO IVAN
MP: 35265

EVOLUCIÓN

Paciente	**DIPRE JORGE ALBERTO**				
Tipo Doc.	**D.N.I.**	N° Doc. **013498734**		H. C. **13498734**	
Fec. Nac.	**06/09/1960**	Sexo **M**			
O. S./Plan	**SWISS MEDICAL S.A./GRAVADO**			N° Af.	**8000062139471011000**
N° Atenc.	**305887**	Fec. Ing. **20/08/2026 08:57**	Fec. Egr.		Tipo Int.
Fec. Desde	**24/08/2025**	Fec. Hasta **24/08/2026**			

20/08/2026 09:54 | M.P. 26643 - ENDREK BERGER MARIA SOLEDAD | Edad paciente: 65

MC: control
AEA: usa lentes de cerca (+2.00) Pseudofaquia hace 3 años
APP: Queratocono, HTA, Dislipemia, AAS
AV: OD: 20/20 sc
OI: 20/20 sc ---------- lee j1 c/ +2.00
BMC: pseudofaquia ok
PIO: 11 y 12
Doy certificado

DRA MARIA SOLEDAD ENDREK
OFTALMOLOGIA
M.P. 26643 - M.E. 1050R